

Barotraumatismes de l'oreille moyenne : otoscopie

Classification de HAINES et HARRIS modifiée par RUI et FLOTTE

stade 1 : rougeur du manche du marteau

stade 2 : rougeur diffuse du tympan qui est rétracté

stade 3 : épanchement séreux de la caisse du tympan

stade 4 : épanchement de sang dans la caisse

stade 5 : perforation tympanique

Otite moyenne barotraumatique stade 1



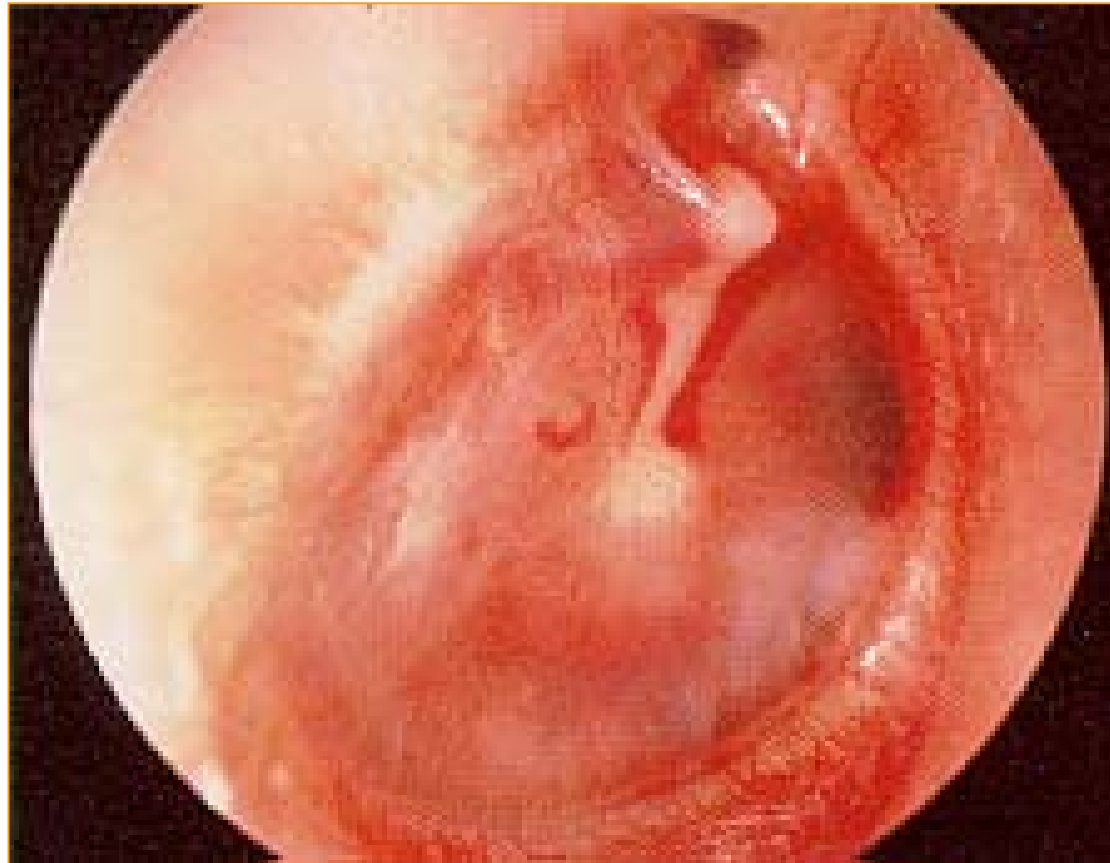

Otite moyenne barotraumatique stade 3



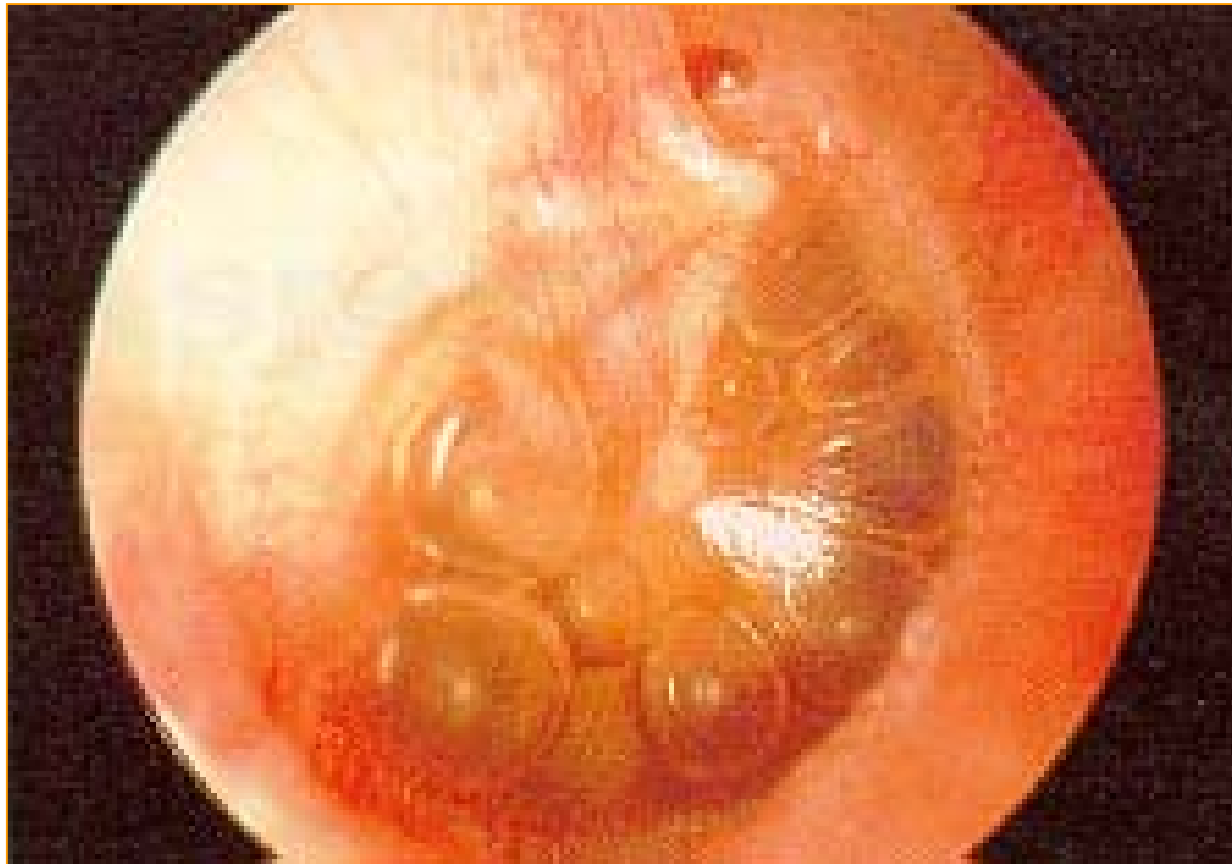

Otite moyenne barotraumatique stade 4

